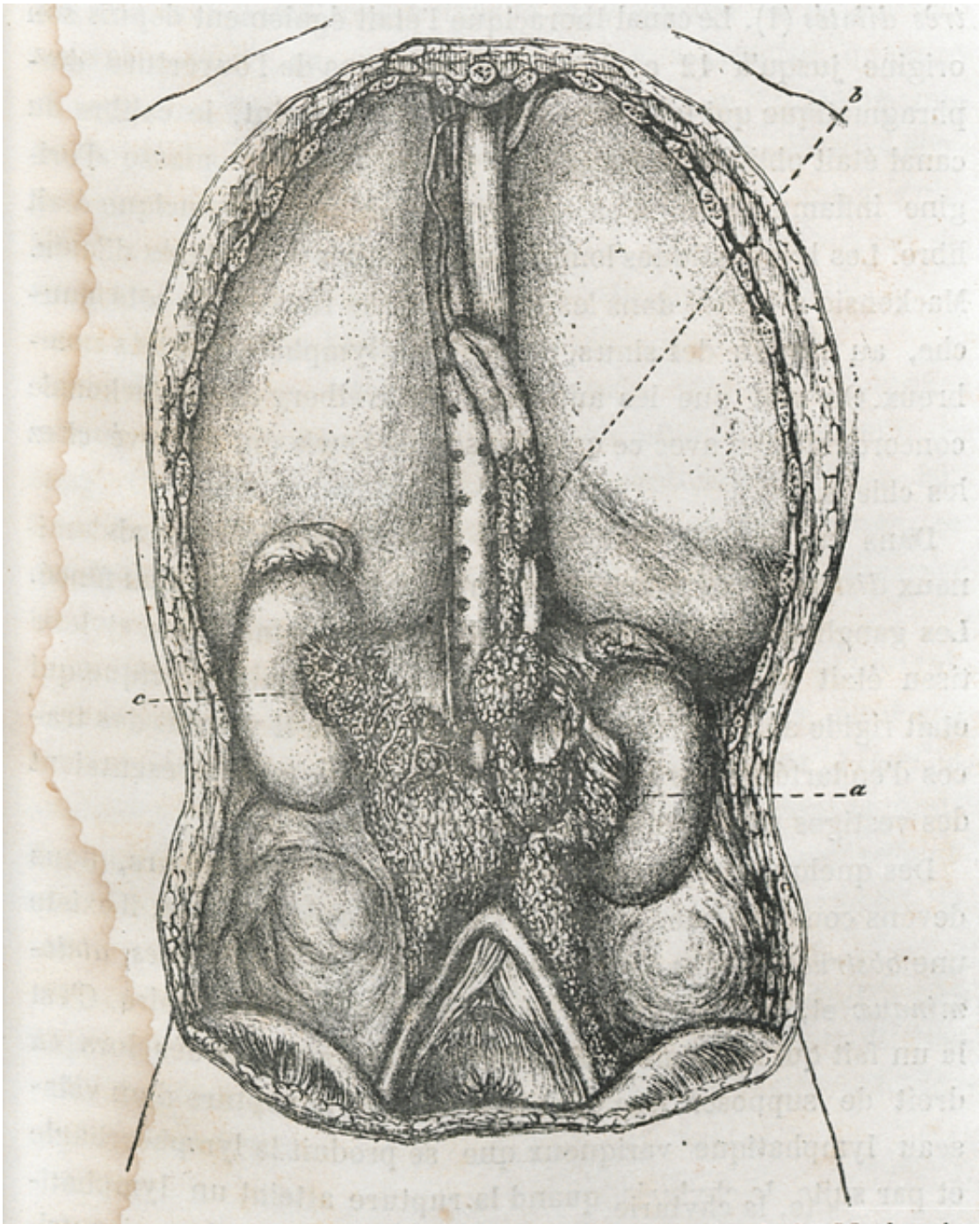


Cette planche, très importante, est empruntée au mémoire de St.-Mackenzie (*Transactions of Patholog. Society* 1882). C'est le résultat d'une autopsie d'un malade chylurique faite par H. Fenwick. Le rein gauche a été déplacé pour montrer la dissection des lymphatiques rénaux.

a. — Lymphatiques rénaux et ilio-lombaires considérablement augmentés de volume.

b. — Canal thoracique passant au milieu d'une masse inflammatoire.

c. — Calculs lymphatiques dans le rein.

Image

[Lymphatiques rénaux]

Description

A. — Lymphatiques rénaux et ilio-lombaires considérablement augmentés de volume. b. — Canal thoracique passant au milieu d'une masse inflammatoire. c. — Calculs lymphatiques dans le rein.

Informations

Extrait:	TRAITÉ PRATIQUE DES MALADIES DES PAYS CHAUDS. TOME TROISIÈME ET DERNIER. MALADIES DES SYSTÈMES LYMPHATIQUE ET CUTANÉ : PARASITES, ANIMAUX NUISIBLES (P. 51)
Provenances:	Bibliothèque Schœlcher
Type de contenu - document:	Image - Dessin, estampe, peinture
Base:	Bibliothèque numérique Manioc
Format:	image/jpeg

Mots clés

MALADIES

MÉDECINE TROPICALE

Conditions d'utilisation

Domaine public

Citer ce document

"[Lymphatiques rénaux]", . Extrait de: *Traité pratique des maladies des pays chauds. Tome troisième et dernier, Maladies des systèmes lymphatique et cutané : parasites, animaux nuisibles*, , , p. 51. Bibliothèque numérique Manioc consulté le 31 octobre 2026. Lien: HTTP://WWW.MANIOC.ORG/IMAGES/SCH13268005911.

© Manioc 2022 - Tous droits réservés