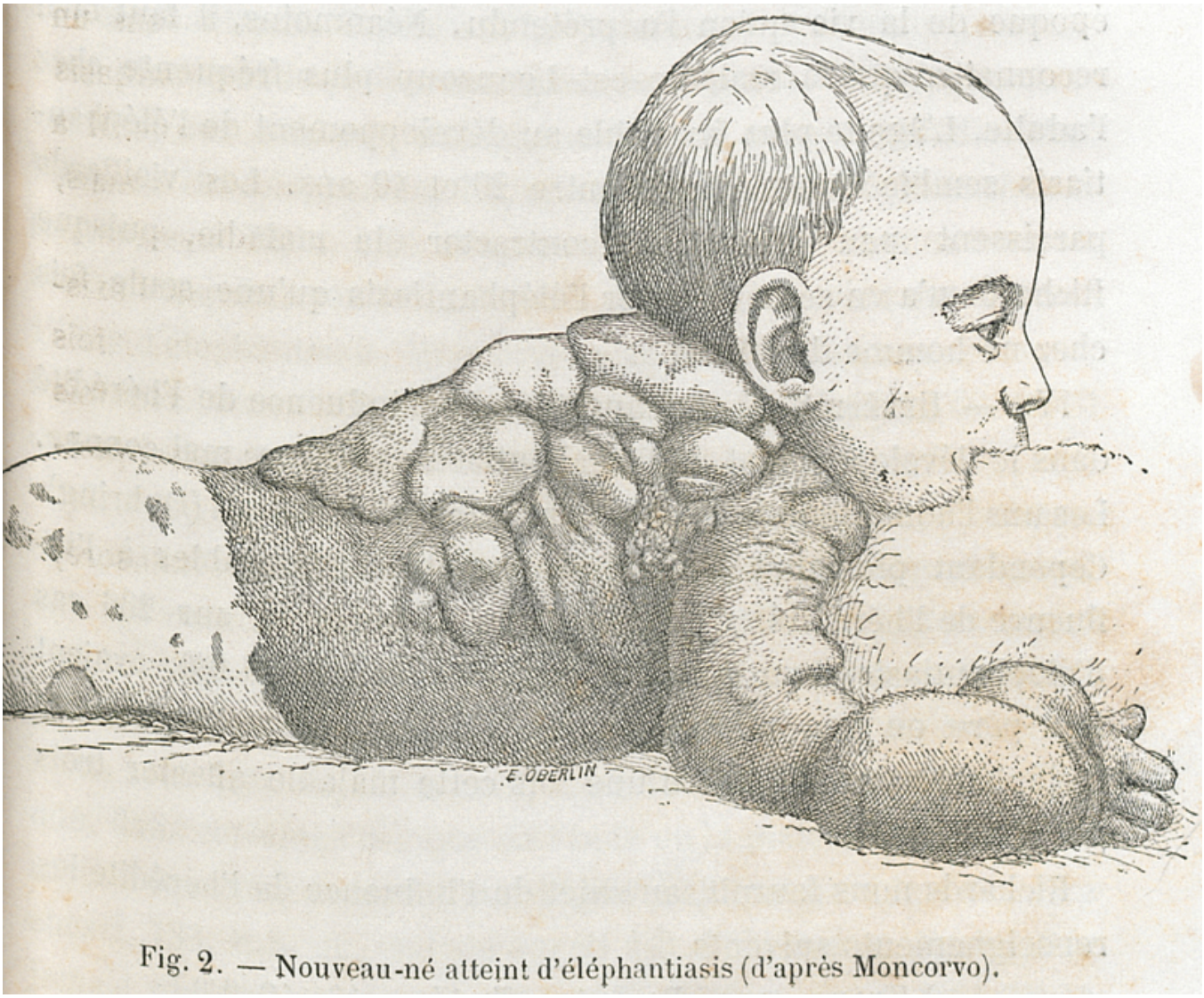


Fig. 2. — Nouveau-né atteint d'éléphantiasis (d'après Moncorvo).

Image

Fig. 2. — Nouveau-né atteint d'éléphantiasis (d'après Moncorvos).

Informations

Extrait:	TRAITÉ PRATIQUE DES MALADIES DES PAYS CHAUDS. TOME TROISIÈME ET DERNIER. MALADIES DES SYSTÈMES LYMPHATIQUE ET CUTANÉ : PARASITES, ANIMAUX NUISIBLES (ENTRE P. 88 ET 90)
Provenances:	Bibliothèque Schœlcher
Type de contenu - document:	Image - Dessin, estampe, peinture
Base:	Bibliothèque numérique Manioc
Format:	image/jpeg

Mots clés

MALADIES

MÉDECINE TROPICALE

Conditions d'utilisation

Domaine public

Citer ce document

"Fig. 2. — Nouveau-né atteint d'éléphantiasis (d'après Moncorvos).", . Extrait de: *Traité pratique des maladies des pays chauds. Tome troisième et dernier, Maladies des systèmes lymphatique et cutané : parasites, animaux nuisibles*, , , entre p. 88 et 90. Bibliothèque numérique Manioc consulté le 31 octobre 2026. Lien: HTTP://WWW.MANIOC.ORG/IMAGES/SCH13268009717I1.

© Manioc 2022 - Tous droits réservés