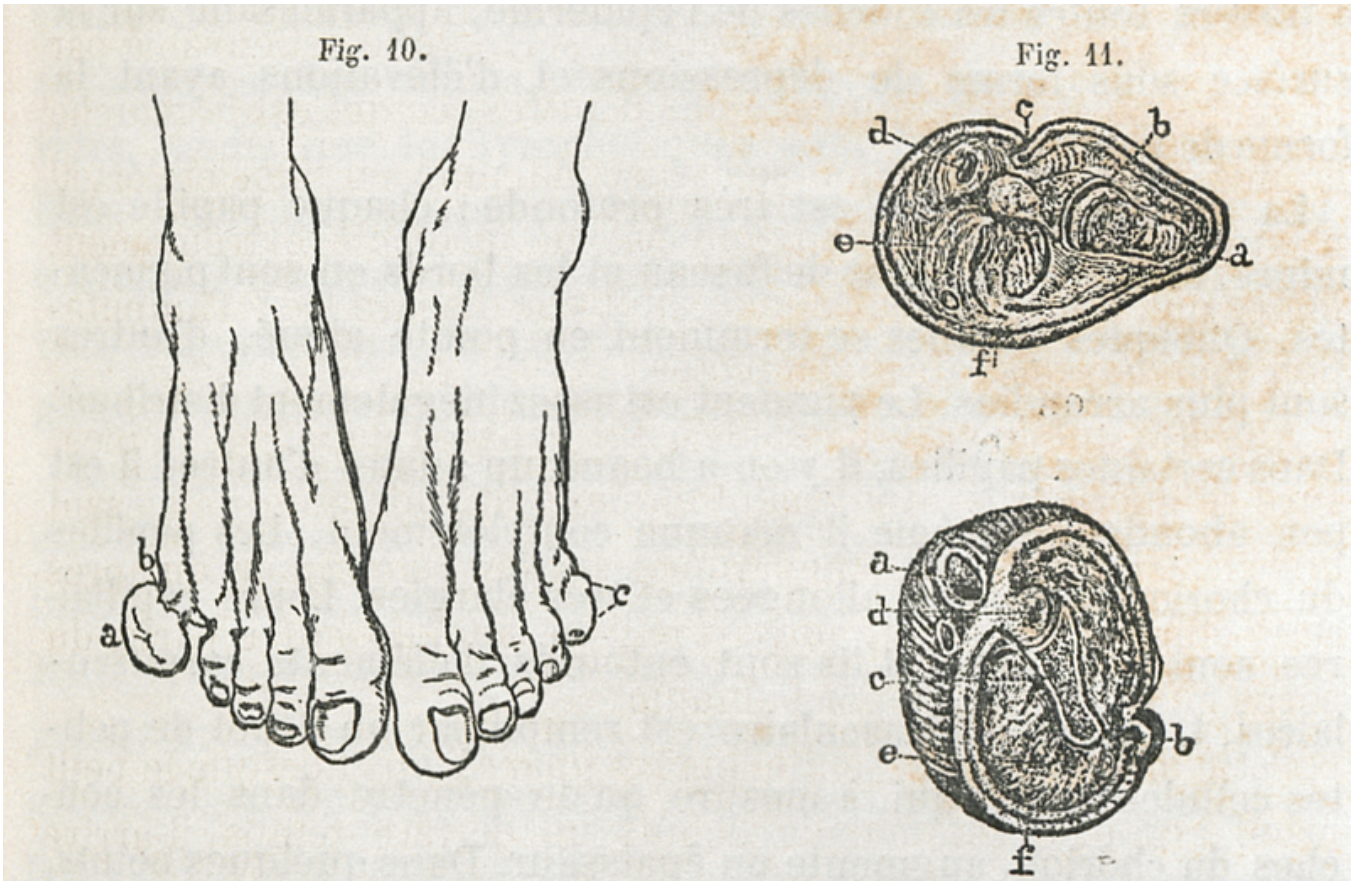


Fig. 10, 11 et 12. — Aïnhum, d'après Silva Lima.

Fig. 11. — *a*. Cicatrice de séparation. — *b*. Articulation de la 3e phalange. — *c*. Reste de la matrice de l'ongle. — *d*. Bourse séreuse. — *e*. Tissu adipeux. — *f*. Pigment du corps muqueux.

Fig. 12. — *a*. Ulcère laissé par l'amputation de l'os *d*. — *b*. Reste de la matrice de l'ongle. — *c*. Dernière phalange. — *d*. Deuxième phalange. — *e*. Tissu adipeux sain. — *f*. Derme épaissi et corps muqueux.

Image

Fig. 10, 11 et 12. — Aïnhum, d'après Silva Lima.

Informations

Extrait:

TRAITÉ PRATIQUE DES MALADIES DES PAYS CHAUDS. TOME TROISIÈME ET DERNIER. MALADIES DES SYSTÈMES LYMPHATIQUE ET CUTANÉ : PARASITES, ANIMAUX NUISIBLES (P. 397)

Bibliothèque Schœlcher

Provenances:

Type de contenu - document: Image - Dessin, estampe, peinture

Base: Bibliothèque numérique Manioc

Format: image/jpeg

Mots clés

MALADIES

MÉDECINE TROPICALE

Conditions d'utilisation

Domaine public

Citer ce document

"Fig. 10, 11 et 12. — Aïnhum, d'après Silva Lima.", . Extrait de: *Traité pratique des maladies des pays chauds. Tome troisième et dernier, Maladies des systèmes lymphatique et cutané : parasites, animaux nuisibles*, , , p. 397. Bibliothèque numérique Manioc consulté le 31 octobre 2026. Lien: HTTP://WWW.MANIOC.ORG/IMAGES/SCH132680405I1.

© Manioc 2022 - Tous droits réservés