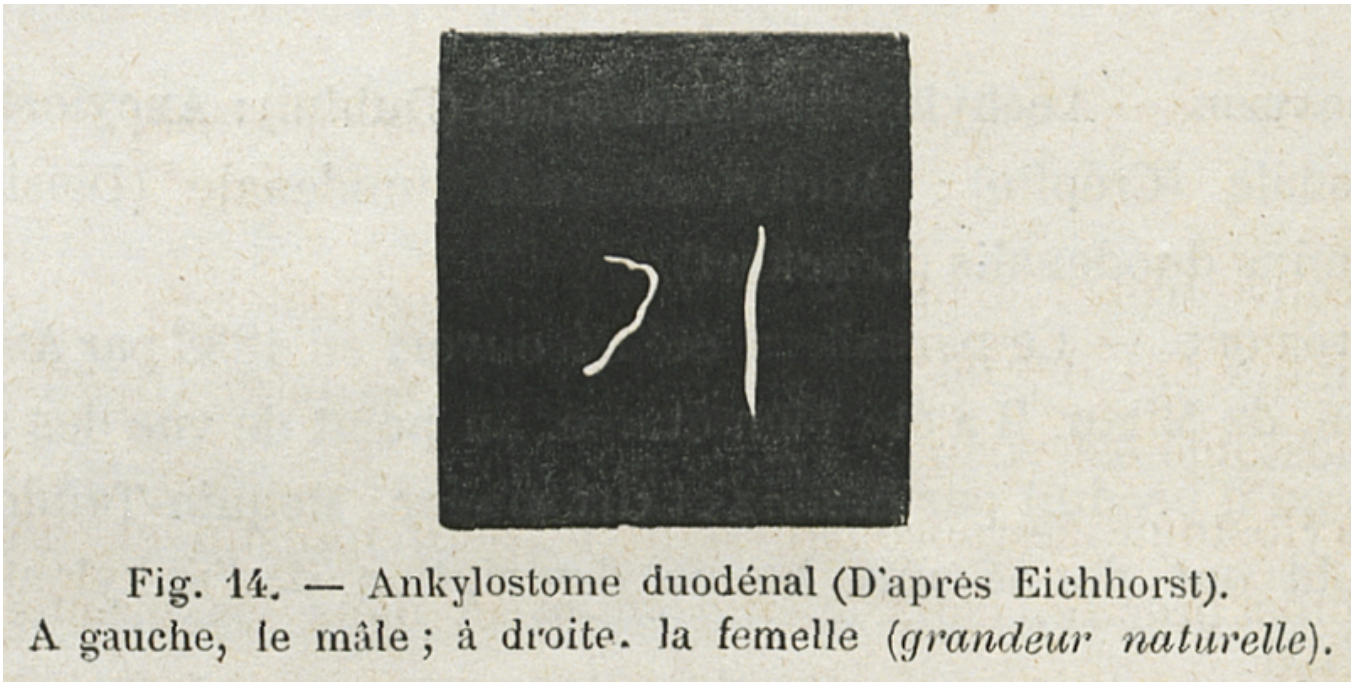


Fig. 14. — Ankylostome duodénal (D'après Eichhorst).
A gauche, le mâle ; à droite. la femelle (*grandeur naturelle*).

Image

Fig. 14. — Ankylostome duodénal (D'après Eichhorst). A gauche, le mâle ; à droite. La femelle (grandeur naturelle).

Informations

Extrait:	TRAITÉ PRATIQUE DES MALADIES DES PAYS CHAUDS. TOME TROISIÈME ET DERNIER. MALADIES DES SYSTÈMES LYMPHATIQUE ET CUTANÉ : PARASITES, ANIMAUX NUISIBLES (P. 518)
Provenances:	Bibliothèque Schœlcher
Type de contenu - document:	Image - Dessin, estampe, peinture
Base:	Bibliothèque numérique Manioc
Format:	image/jpeg

Mots clés

MALADIES

MÉDECINE TROPICALE

Conditions d'utilisation

Domaine public

Citer ce document

"Fig. 14. — Ankylostome duodénal (D'après Eichhorst). A gauche, le mâle ; à droite. La femelle (grandeur naturelle).", . Extrait de: *Traité pratique des maladies des pays chauds. Tome troisième et dernier, Maladies des systèmes lymphatique et cutané : parasites, animaux nuisibles*, , , p. 518. Bibliothèque numérique Manioc consulté le 31 octobre 2026. Lien: HTTP://WWW.MANIOC.ORG/IMAGES/SCH132680526I1.

© Manioc 2022 - Tous droits réservés