Fièvre inflammatoire compliquée d'oedème de la face, et
de tumeurs gangrénées dans l'estomac et l'intestin (Obs. 28)



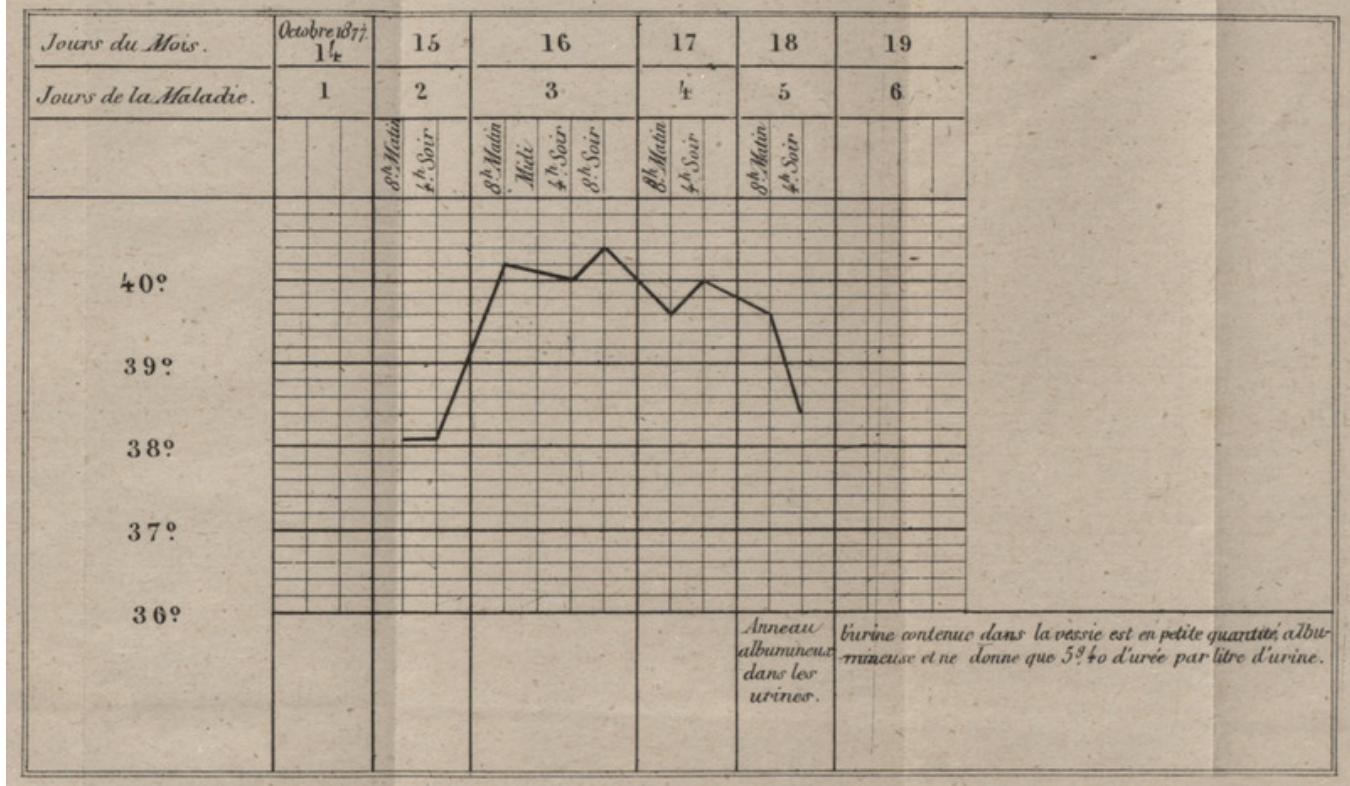

Image

Fièvre inflammatoire compliquée d'oedème de la face , et de tumeurs gangrénées dans l'estomac et l'intestin

[BUROT, PROSPER FERDINAND \(1849-1921\)](#)

Informations

Extrait:

[DE LA FIÈVRE DITE BILIEUSE INFLAMMATOIRE A LA GUYANE : APPLICATION DES DÉCOUVERTES DE M. PASTEUR À LA PATHOLOGIE DES PAYS CHAUDS. \(PLANCHE 5\)](#)

Provenances:

Bibliothèque Alexandre-Franconie

Type de contenu - document:

Image - Graphique, tableau

Base:

Bibliothèque numérique Manioc

Format:

image/jpeg

Mots clés

[GRAPHIQUE](#)

[EVOLUTION MALADIE](#)

[GUYANE FRANÇAISE](#)

[19E SIÈCLE](#)

Conditions d'utilisation

Domaine public

Citer ce document

Burot Prosper Ferdinand, "Fièvre inflammatoire compliquée d'oedème de la face , et de tumeurs gangrénées dans l'estomac et l'intestin" . Extrait de: *De la fièvre dite bilieuse inflammatoire à la Guyane : Application des découvertes de M. Pasteur à la pathologie des pays chauds.*, [GUYANE FRANÇAISE](#) , , planche 5. Bibliothèque numérique Manioc consulté le 13 janvier 2026. Lien: <HTTP://WWW.MANIOC.ORG/IMAGES/FRA110750564I2>.

© Manioc 2022 - Tous droits réservés