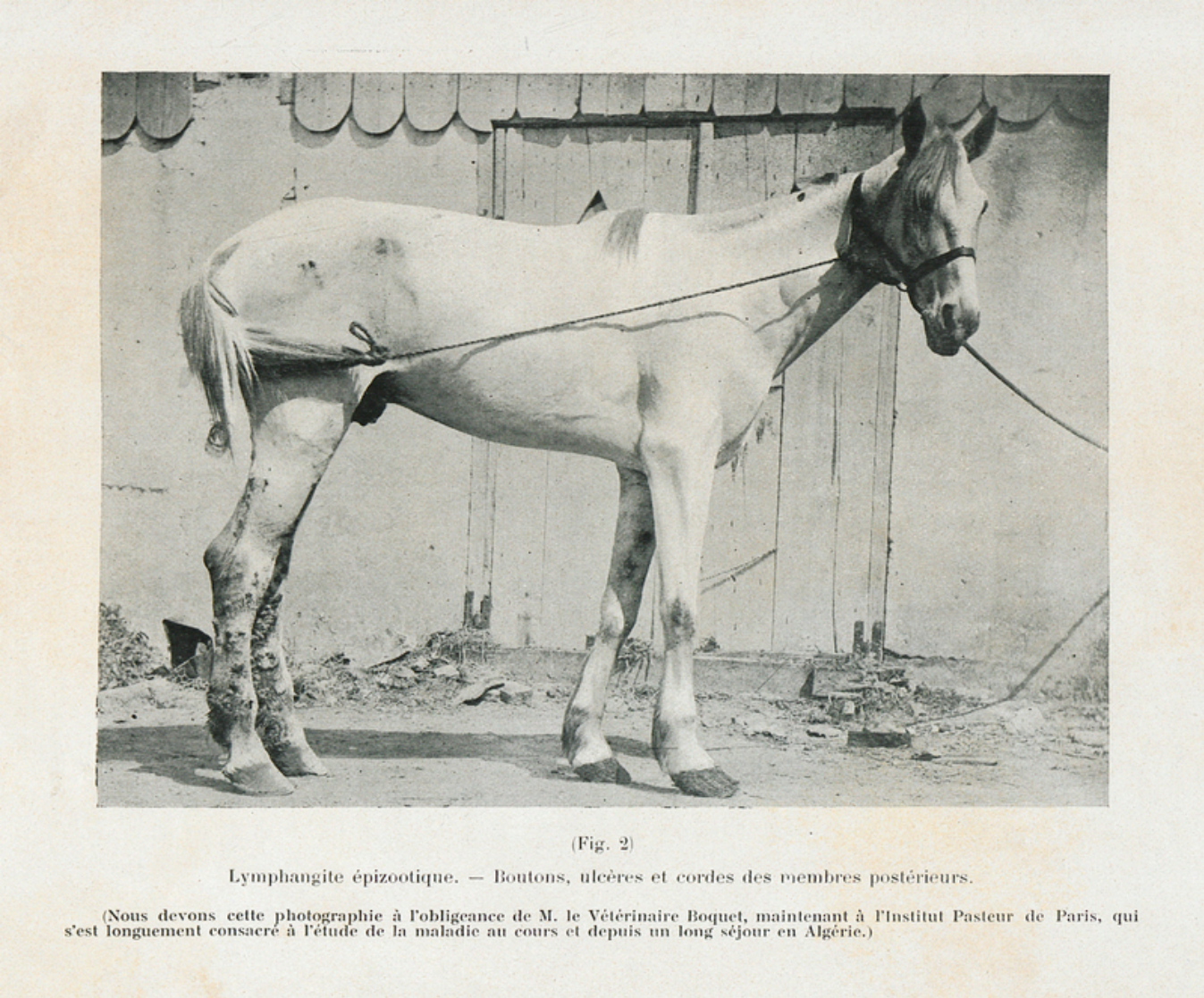


(Fig. 2)

Lymphangite épizootique. — Boutons, ulcères et cordes des membres postérieurs.

(Nous devons cette photographie à l'obligeance de M. le Vétérinaire Boquet, maintenant à l'Institut Pasteur de Paris, qui s'est longuement consacré à l'étude de la maladie au cours et depuis un long séjour en Algérie.)

Image

Lymphangite épizootique. Fig. 2. Boutons, ulcères et cordes des membres postérieurs

BOQUET, ALFRED (1879-1947)

Description

Photographie du vétérinaire Boquet.

Informations

Extrait:	LA LYMPHANGITE ÉPIZOOTIQUE (FARCIN D'AFRIQUE). EXTRAIT DE L'AGRONOMIE COLONIALE. N°49. JANVIER 1922 (ENTRE LA P. 6 ET LA P. 7)
Provenances:	Médiathèque Achille René-Boisneuf de la Ville de Pointe-à-Pitre
Type de contenu - document:	Image - Photographie

Base: Bibliothèque numérique Manioc

Format: image/jpeg

Mots clés

MÉDECINE VÉTÉRINAIRE

20E SIÈCLE

Conditions d'utilisation

Domaine public

Citer ce document

Boquet Alfred, "Lymphangite épizootique. Fig. 2. Boutons, ulcères et cordes des membres postérieurs", . Extrait de: *La lymphangite épizootique (farcin d'Afrique). Extrait de L'agronomie coloniale. N°49. Janvier 1922*, , , entre la p. 6 et la p. 7. Bibliothèque numérique Manioc consulté le 31 octobre 2026. Lien: HTTP://WWW.MANIOC.ORG/IMAGES/PAP11273000911.

© Manioc 2022 - Tous droits réservés